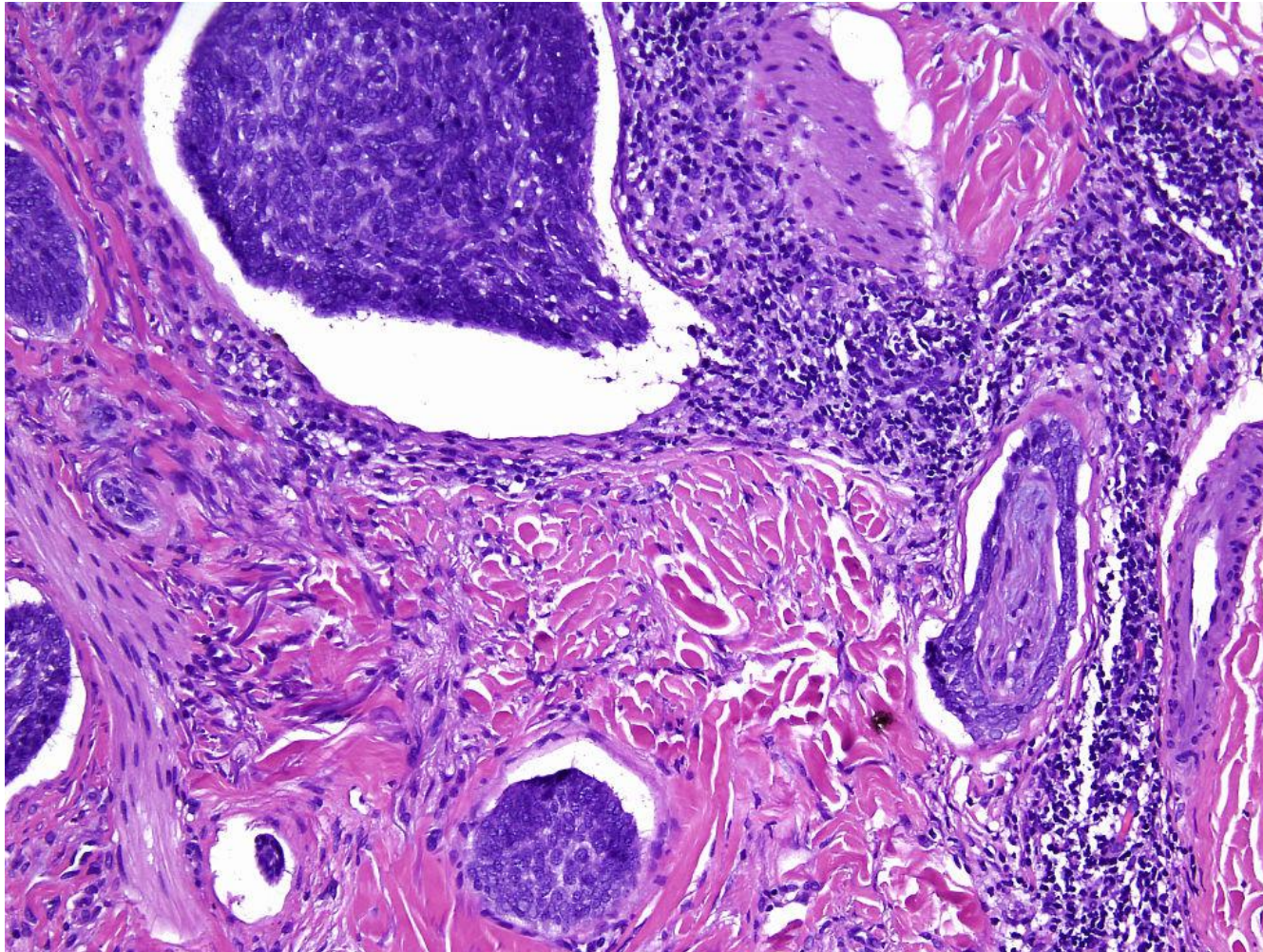




Aquesta proliferació basaloide amb palissades perifèriques i fenadures entre l'epiteli i l'estroma és un típic carcinoma basocèl·lular, però aquest cas mostra, a més, una troballa que indica agressivitat local. Quina és?

El cas del mes

Efectivament!

Tenim una imatge molt clara d'invasió perineural

No és que el tumor simplement envolti al nervi, es que es col·loca a l'espai pràcticament virtual que existeix entre el fascicle nerviós i el perineure



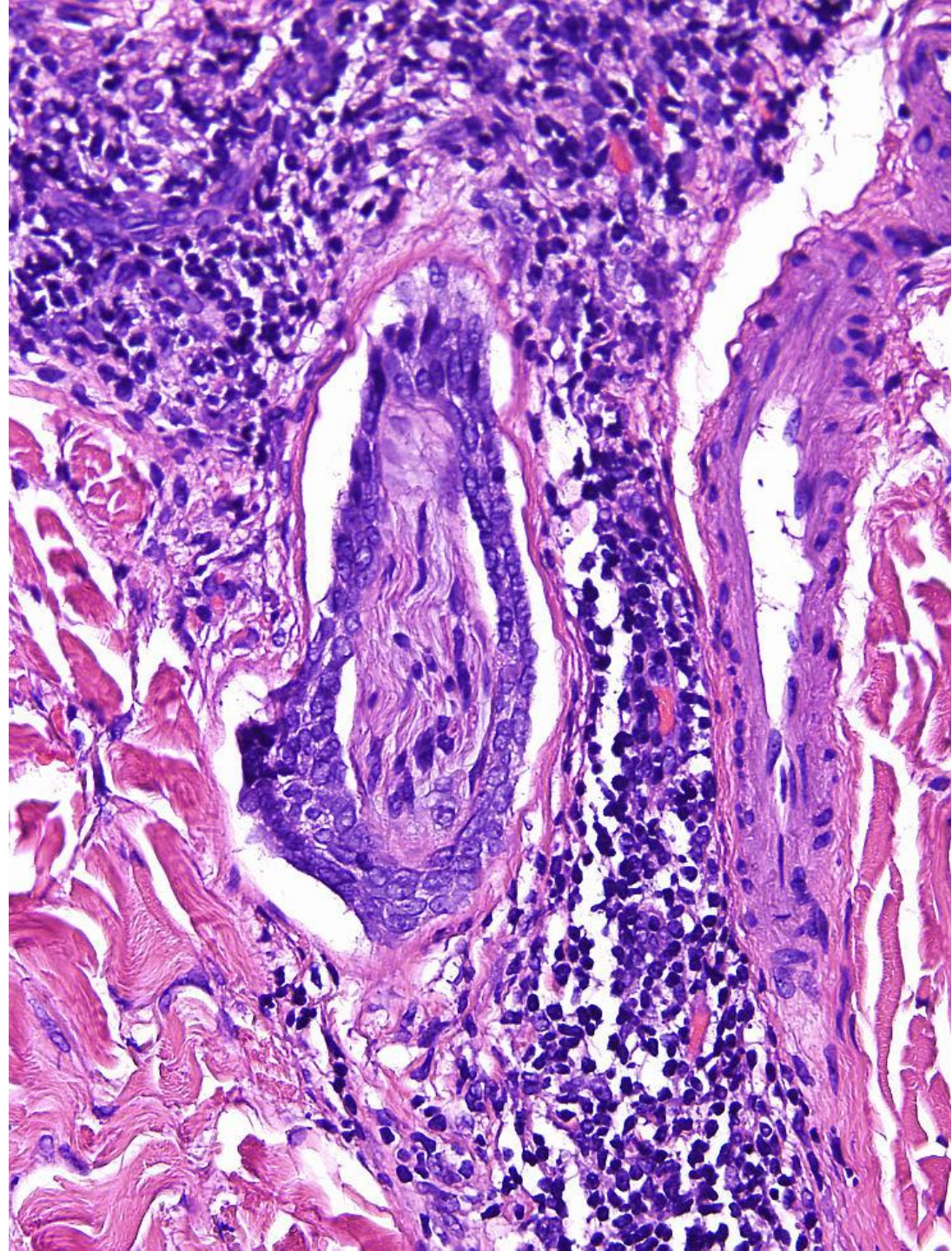

Diagnòstic

Carcinoma basocèl·lular amb invasio perineural

Comentari

- Es un fenomen molt més freqüent del que es creu i especialment comú a la variant micronodular present a aquesta biòpsia (a més del nòdul gran superficial hi ha petits nòduls sense atípia a la base rodejats de dermis aparentment normal)
- Aquesta troballa convé fer-la constar al diagnòstic perquè implica un risc elevat de recidives locals

